

**CÓMITE DE FARMACOVIGILANCIA
HOJA DE SEGUIMIENTO RAM
LEVE/MODERADA/SERIAS**



FECHA: 21-08-25 HORA: 8:58 am

NOMBRE DEL PACIENTE: Ana Ruth García de Aparicio

SEXO: F PESO (KG): ALTURA (CM):

EDAD: 60 EXPEDIENTE: 531792025 HABITACIÓN: C-3

NOMBRE DEL MEDICAMENTO: Optiray

MOTIVO DE PRESCRIPCIÓN MÉDICA: Toma de TAC con
contraste

CONCENTRACIÓN: 350 VÍA: EV

LOTE: X113A FECHA DE VENCIMIENTO: 03-2027

FABRICANTE: Guerbert

DOSIS INDICADA DEL MEDICAMENTO: 80 ml #1

NÚMERO DE DOSIS ADMINISTRADA:

1ERA ☒ 2DA ☐ 3ERA ☐ 4TA ☐

REACCIÓN ADVERSA PRESENTADA POR EL PACIENTE:

paciente presenta angiodema bipalpebral

MEDIDAS A SEGUIR ANTE LA REACCIÓN ADVERSA PRESENTADA POR EL PACIENTE:

se indica finalm 1 amp EV #1,
Solumedrol 40 mg EV #1 y ranitidina
1 amp EV #1

NOMBRE DE QUIEN REPORTA:

PROFESIÓN:

SELLO DEL PROFESIONAL

Dra. Karina Esmeralda Flores Alvarenga
DOCTORA EN MEDICINA
J.V.F.M. No. 24463

HOJA DE EVOLUCION

PACIENTE: ANA RUTH GARCIA DE APARICIO

MÉDICO: KARINA ESMERALDA FLORES ALVARENGA

EMPRESA: **ASESUISA VIDA, S.A. SEGUROS DE PERSONAS - POLIZA**

EXP: 531792025 UBICACION: CUBICULO 3

(EVOLUCION, CONSULTAS, CONDICION AL SALIR E INSTRUCCIONES AL PACIENTE)

FECHA	HORA		NOTAS	FIRMA
21/08/2025	12:09 PM	8:58 AM		
			SE RECIBE LLAMADA DE PERSONAL DE RADIOLOGIA, QUIEN REPORTA A PACIENTE QUIEN REFIERE SENSACION DE OPRESION EN EL PECHO, POSTERIORMENTE PACIENTE EMPIEZA CON ANGIOEDEMA BIPALPEBRAL BILATERAL , NIEGA SENCION DE FALTA DE AIRE, PRURITO U OTRA SINTOMATOLOGIA.	
			ENCUENTRO A PACIENTE SIN SIGNOS DE DIFICULTAD RESPIRATORIA, SATURANDO 98% CON EVIDENTE EDEMA BIPALPEBRAL, SIN MAS SIGNOS O SINTOMAS REFERIDOS POR PACIENTE	
			EVALUO PACIENTE Y SE INDICA PASE A CUBICULO DE EMERGENCIA PARA CUMPLIMIENTO DE MEDICAMENTO, SE LE CUMPLEN FENALER 1 AMP EV #1, SOLUMEDROL 1 AMP EV #1 Y RANITIDINA 1 AMP EV #1	
			PA 125/85 FC 52 FR 18 SAT 95%	
			NORMOCRANEO, OJOS CON ANGIOEDEMA BIPALPEBRAL BILATERAL, FOSAS NASALES PERMEABLES, CAE PERMEABLES, CUELLO SIMETRICO, FARINGE NORMAL, NO MASA, NO ADENOPATIAS, TORAX SIMETRICO, BUENA EXPANSION COSTAL, PULMONES LIMPIOS Y VENTILADOS, NO RUIDO ADVENTICIOS, NO SIBILANCIAS, CVRR NO SOLPLOS, ABDOMEN PERISTALTISMO PRESENTE Y NORMAL, TIMPANICO EN EL MARCO COLICO, NO MASAS, NO VISCEROMEGLIAS, EXTREMIDADES NORMOTONICAS, NORMOTROFICAS, NO EDEMA, NEUROLOGICO CONSERVADO.	
			SE PIDE I/C CON ESPECIALISTA QIOEN DA PLAN DE INGRESO YA QUE ANGIOEDEMA PERSISTE EN OJO DERECHO POR LO QUE INGresa PARA OBSERVACION.	
			Dra. Karina Esmeralda Flores Alvaranga DOCTORA EN MEDICINA J.V.P.M. No. 24463	



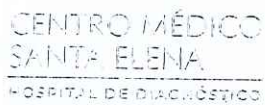

FEB-20 HORA:	INDICACIONES	HORA Y RESPONSABILIDAD DE CUMPLIMIENTO	
		DIURNO	NOCTURNO
- lax a caballo-			
- SU. segun rutina de emergencia			
- Fentanyl 1 amp. IV #1.			
- Reesol			
- Ranitidina 1 amtl EV			
- Solumedrol 40mg EV			
PACIENTE:	SEXO M ☐ F ☐		EDAD:
EXPEDIENTE:	UBICACIÓN:	MÉDICO:	ALÉRGICO A: